DEPARTAMETO DE POLICIA DE CESAR AREA DE SANIDAD CESAR
FORMATO UNICO DE AUTORIZACIONES

MBRE DEL E
DECES
CODIGO
62

IRD/197

FECHA			GRADO	APELLIDOS Y NOMBRES DEL USUARIO	
DIA	MES	ANO		LOZA OVIEDO PEDRO	
5	11	2019			
TIPO FUNCIONARIO			CARNET N.	EDAD	
			12.992.948	AÑOS	CARRERA 17 A NO16-17
23-7-20060-19			UNIDAD PRESTADORA DEL SERVICIO		
			IMAGEN RADIOLOGICA Y DIAGNOSTICA S.A S		
TEL			SERVICIO SOLICITADO		
5891005			ECOGRAFIA TESTICULAR (881510)		
3175170295			RX COLUMNA LUMBOSACRA		
			ORDEN VALIDA POR 60 DIAS		
			Sujeto de auditoria		
VALOR TOTAL			VALOR EN LETRAS		
MEDICO DE REFERENCIA			SELLO AUTORIZADO		FIRMA USUARIO
					C.C. 12992948

Diego Alberto Rodriguez A.
Médico Cirujano - R.M. 20-0
Unilibre - C.C. 77.0[illegible]82
Auditor Médico

AUDITORIA DE SANIDAD
CESAR

IMAGEN RADIOLOGICA DIAGNOSTICA S.A.S.

824006480
DIR : Cra 17A No. 16-17 Valledupar - Cesar
PBX : (57) 5 589 10 05 Email: info@irdsas.com

ORIGINAL
Fecha : 13/11/2019
Hora : 08:33 a. m.
Página 1/1
Vence en 30 Días

CLIENTE DEPARTAMENTO DE POLICIA DEL CESAR
NIT 800140623 **Contrato:** 0229
DIRECCIÓN CL 14 15 78

FACTURA DE VENTA FVC 740590

13 nov. 2019 08:35 a. m.
Código IPS 200010077901 **Plan** 0229

Paciente 12992948 PEDRO NEL LOZA OVIEDO Tipo: Cédula_Ciudadanía **Ingreso** 888600
Régimen Contributivo **Sexo** Masculino **Edad** 50 Años \ 11 Meses \ 15 Días **F. Nac.** 28/11/1968
Dirección VALLEDUPAR **Teléfono** 316 56 15 421 **Estrato** GENERAL
Autorización IRD/197 **Fec Ingreso** 13/11/2019 **Facturador** 1065626433 - JHON FREDYS PINEDA BARROS

CÓDIGO	NOMBRE	CANT	VR UNIT	AJUSTE	VR PAC	VR ENT
	PROCEDIMIENTOS DE DIAGNOSTICOS					
871040	RADIOGRAFIA DE COLUMNA LUMBOSACRAMédico : 42494762 - MAYRA TERESA VENCE DE LUQUEZ	1,00	$ 24.939,00	$ 0,00	$ 0,00	$ 24.939,00
881510	ULTRASONOGRAFÍA TESTICULAR CON TRANSDUCTOR DE 7 MHZ O MASMédico : 1126253126 - DAVID DONALDO ALTAMAR ZAPATA	1,00	$ 20.378,75	$ 0,25	$ 0,00	$ 20.379,00

VALOR SUBTOTAL DE SERVICIOS PRESTADOS	
VALOR CUOTA DE RECUPERACION	
VALOR ANTICIPO	$ 0,00
VALOR CUOTA DE RECUPERACION RESPONSABILIDAD DEL USUARIO	$ 0,00
VALOR DESCUENTO	
VALOR TOTAL ORDEN DE SERVICIO	$ 45.318,00

TOTAL: CUARENTA Y CINCO MIL TRESCIENTOS DIECIOCHO PESOS CON CERO CTVS M/Cte.

REPRESENTANTE LEGAL

ACEPTADA

Página 1 de 1	PROCEDIMIENTO: CARACTERIZACIÓN DE LA POBLACIÓN Y ACTUALIZACIÓN DE DERECHOS	POLICIA NACIONAL
Código :.2AR-FR-0011		
Fecha: 25/09/2012	CONSTANCIA DE REGISTRO EN EL SUBSISTEMA DE SALUD POLICÍA NACIONAL	

VÁLIDA PARA ACCEDER A LOS SERVICIOS MÉDICOS Y RECLAMAR MEDICAMENTOS

CITAS CESAR
FECHA: 16/05/2019
PAGINA No1

FECHA DE EXPEDICIÓN: **16 MAYO 2019** FECHA DE VENCIMIENTO: **30 NOVIEMBRE 2019** COPIA No 1

NÚMERO DE CONSTANCIA: TELÉFONO: 5837453

MOTIVO	X	FIGURA EN SISTEMA

NÚMERO DE CARNE: TELÉFONO: 5837453 CIUDAD: **VALLEDUPAR**

EL SUSCRITO RESPONSABLE DE AFILIACIÓN Y ACTUALIZACIÓN DE DERECHOS HACE CONSTAR, QUE:

EL SEÑOR (A) **AG. ® LOZA OVIEDO PEDRO NEL. CC. 12992948**

ESTÁ COTIZANDO AL SUBSISTEMA DE SALUD DE LA POLICÍA NACIONAL Y TIENE COMO BENEFICIARIOS A:

OBSERVACIONES: Válido como soporte de afiliación al Subsistema de Salud de la Policía Nacional, el Decreto 2353 en el art. 82. Menciona que si el régimen de excepción no contempla la posibilidad de afiliar cotizantes distintos a los de su propio régimen. "como por ejemplo lo impide el régimen militar y policial", el cónyuge del cotizante del régimen de excepción deberá permanecer obligatoriamente en el régimen contributivo y los beneficiarios (hijos) quedaran cubiertos obligatoriamente por el régimen de excepción (concepto 272311 del 28/02/2014 MINSALUD).

VALIDA HASTA EL 30 NOVIEMBRE 2019.

Agente JUAN MANUEL PADRON HOYER
Responsable de Afiliación y Actualización de Derechos

Agente JUAN MANUEL PADRON HOYER
Elaboro:



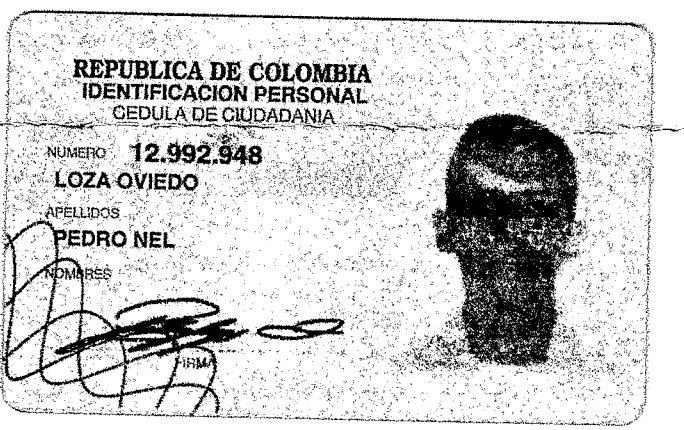


IMAGEN RADIOLÓGICA DIAGNÓSTICA S.A.S.

FECHA: 13 DE NOVIEMBRE DE 2019.

NOMBRE : PEDRO NEL LOZA OVIEDO.
IDENTIF : 12992948.
EDAD : 50 AÑOS.
ESTUDIO : ECOGRAFIA TESTICULAR.
ORDENADOR : DEPARTAMENTO DE POLICIA DEL CESAR

Se realiza ecografía testicular con transductor lineal de alta frecuencia, evidenciándose:
Ambos testículos de tamaño, forma y posición normal, de bordes regulares, de ecogenecidad conservada, homogéneos, sin imágenes sólidas en su interior.
El testículo derecho mide 3.7cm x 2.1cm x 2.9cm.
El epidídimo derecho es de tamaño normal, mide 1.1cm.
No se evidencio líquido extra-testicular derecho.
El testículo izquierdo mide 3.7cm x 1.8cm x 2.8cm.
El epidídimo izquierdo de tamaño normal, mide 1.4cm.
No se evidencio líquido extra-testicular izquierdo.
A la maniobra de respiración y valsalva se evidencio dilatación de los plexos pampiniforme del lado izquierdo, en relación a varicocele.

IMPRESIÓN DIAGNOSTICA: Varicocele izquierdo, se sugiere realizar ecografía doppler testicular para mejor valoración.

Atentamente;

DR. OLMEDO SAMPER.
Medico Radiólogo.
RM.165.
NP.

Valledupar Cesar - Carrera 17A No. 16-17 Hernando De Santana
PBX: 589 1005 / Celular: 350 860 6105
Sede La Jagua de Ibirico
Diagonal 1 No. 3A-173 Tel. 576 9786 / Cel. 315 243 8261
La Loma - Av. Principal Calle 10 No. 19-11
Tel. 553 3433 / Cel. 316 227 6924

IMAGEN RADIOLÓGICA DIAGNÓSTICA S.A.S.

FECHA: 13 DE NOVIEMBRE DE 2019.

NOMBRE : PEDRO NEL LOZA OVIEDO.
IDENTIF : 12992948.
EDAD : 50 AÑOS.
ESTUDIO : RX DE COLUMNA LUMBOSACRA.
ORDENADOR : DEPARTAMENTO DE POLICIA DEL CESAR

Existe variación en el eje estático y aumento del ángulo de Ferguson, hallazgo sugerente de inestabilidad lumbosacra. Los cuerpos vertebrales, la altura de los espacios intervertebrales, las facetas articulares, las láminas, los pedículos, las apófisis transversas y espinosas no muestran otras alteraciones patológicas. Los tejidos blandos paravertebrales son normales.

Atentamente,

DRA MAYRA VENCE DE LUQUE.
Medico Radiólogo.
Lector B certificado por NIOSH
RM 02295.

FF.

POLICIA NACIONAL

DIRECCIÓN DE SANIDAD
ORDEN DE SERVICIO DE IMAGENES
ESPAB VALLEDUPAR

No Orden
1907021998
Fecha de Impresión
2019/07/19 10:34:38

Paciente : CC 12992948 PEDRO NEL LOZA OVIEDO
Tipo de Plan : EPS
Plan : PLAN INTEGRAL DE ATENCION
No. Historia : 12992948 PF 00
Fecha de Evolución : 2019/07/19
Tipo Vinculación : COTIZANTE
Ubicación Sin Asignacisn de Cama
Edad : 51 A?os
Sexo :
Categoría : A
Ámbito : Ambulatorio
Masculino

Catastrofica	Codigo	Servicio Solicitado / Prestación	Cantidad	Prioridad
NO	881510	ULTRASONOGRAFIA TESTICULAR CON TRANSDUCTOR DE 7 MHZ O MAS +	1	NORMAL

Impresión Diagnóstica Código Z718 — Descripción OTRAS CONSULTAS ESPECIFICADAS
Datos Clinicos de Importancia ------
Datos Relevantes de Laboratorio e Imágenes Diagnósticas Previas
DOLOR
Estudio de: (Parte del Cuerpo) ECO TESTICULAR
Estudio de: (Parte del Cuerpo)
Requiere Equipo Portatil NO
Requiere Ecografo Portatil NO
Requiere Intensificador/Fluoroscopio NO
Antecedentes HIPERTROFIA
ORDENADO
ROLONG ARGALLE EMMA VIRGINIA
Firma:

...portes\rptpatol.rpt

POLICIA NACIONAL

DIRECCIÓN DE SANIDAD
ORDEN DE SERVICIO DE IMAGENES
ESPAB VALLEDUPAR

No Orden 1908011832

Fecha de Impresión 2019/08/12 7:26:36

Paciente : CC 12992948 PEDRO NEL LOZA OVIEDO

Tipo de Plan : EPS

No. Historia : 12992948 PF 00

Plan : PLAN INTEGRAL DE ATENCION

Fecha de Evolución : 2019/08/12 **Tipo Vinculación :** COTIZANTE

Ubicación Sin Asignacisn de Cama **Edad :** 51 A?os **Sexo :** **Categoría :** A

Ámbito : Ambulatorio Masculino

Catastrofica	Codigo	Prestación	Servicio Solicitado	Cantidad	Prioridad
NO	871040	RADIOGRAFIA DE COLUMNA LUMBOSACRA		1	NORMAL

Impresión Diagnóstica Código Z718 Descripción OTRAS CONSULTAS ESPECIFICADAS

Datos Clinicos de Importancia --------

Datos Relevantes de Laboratorio e Imágenes Diagnósticas Previas

DOLOR

Estudio de: (Parte del Cuerpo) COLUMNA LUMBOSACRA

Estudio de: (Parte del Cuerpo)

Requiere Equipo Portatil NO **Requiere Ecografo Portatil** NO **Requiere Intensificador/Fluoroscopio** NO

Antecedentes DOLOR

Observaciones DOLOR

ORDENADO

ROLONG ARGALLE EMMA VIRGINIA

Firma:

C:\IPS\Reportes\rptpatol.rpt